

15/06/2016 00:16:18

6 Canais + 1 Ritmo

Hospital: cais 2

ID :
Nome:
Idade : 0 anos
Gênero :
A : 0 cm / P : 0 kg

Freq. Cardia.: 85 bpm
PR/RR Int.: 182/706 ms
QRS Dur.: 90 ms
QT/QTc: 370/438 ms
Eixo P-R-T: 54 -30 58
SV1/RV5/R+S: 0,00/0,67/0,67mV Hipertrofia Biatral

Confirmado por:
** Resultado da Análise ** (Deve ser confirmado pelo médico)
Ritmo Sinusal Normal
Eixo Normal
BIBD (Bloqueio Incompleto do Ramo Direito)



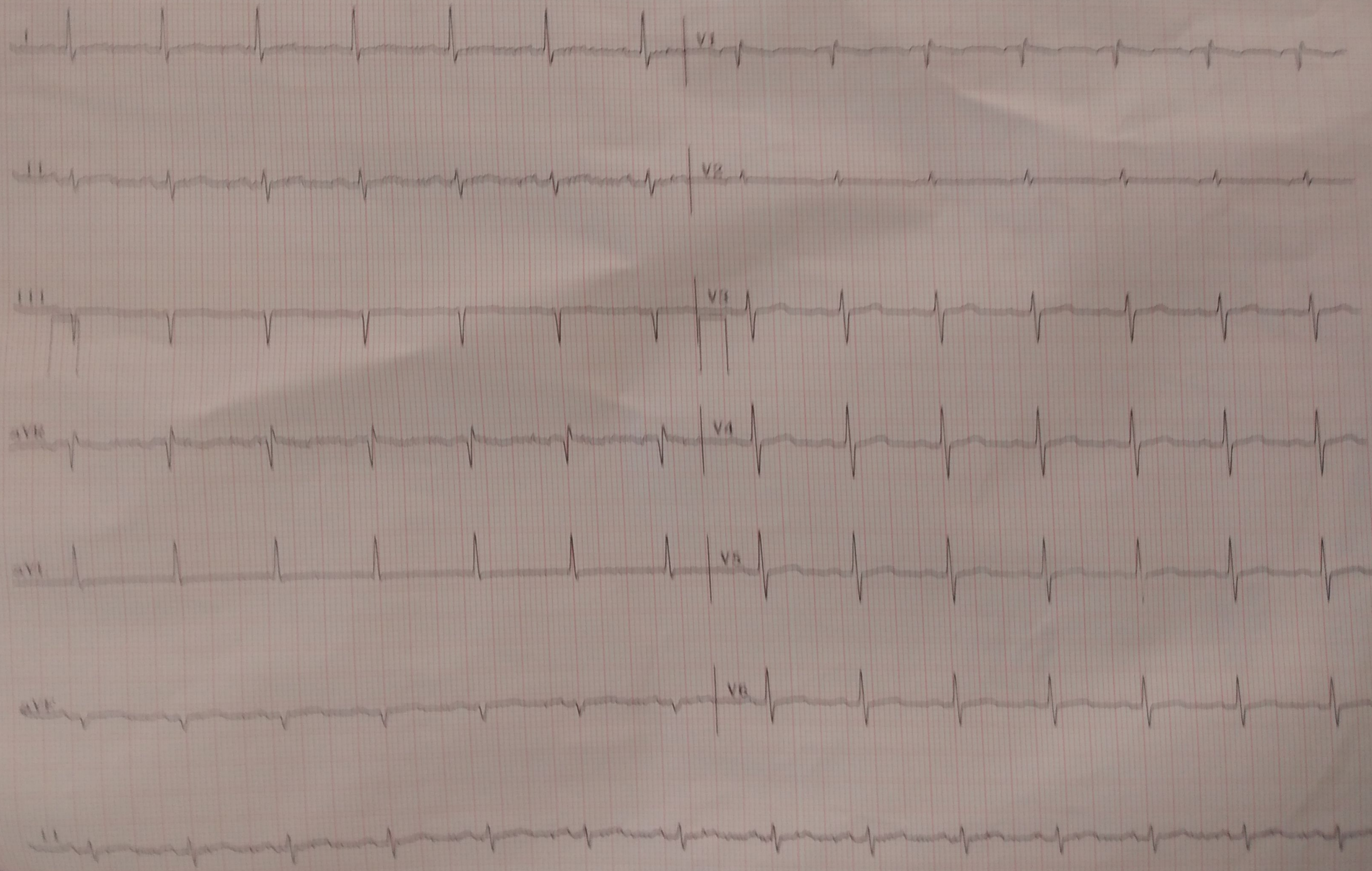

19.3.24
Surgis